

病例1：单颗牙缺失

性别：男

年龄：35

病人主诉：上颌后牙缺失数月，影响咀嚼，要求种植修复

修复时间：7个月

修复前

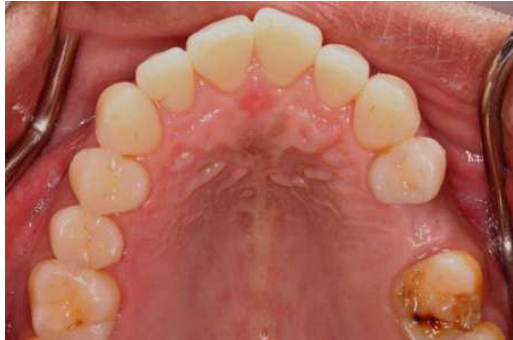

修复后



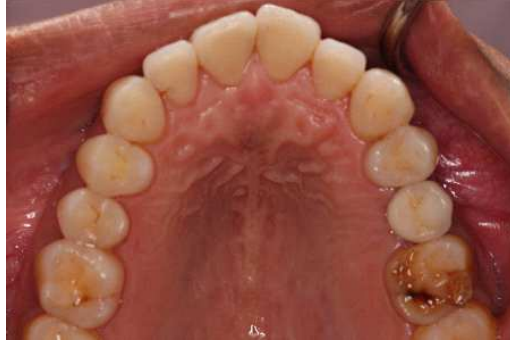

修复过程：

第一次就诊：口内检查和X线片检查，预约手术时间。

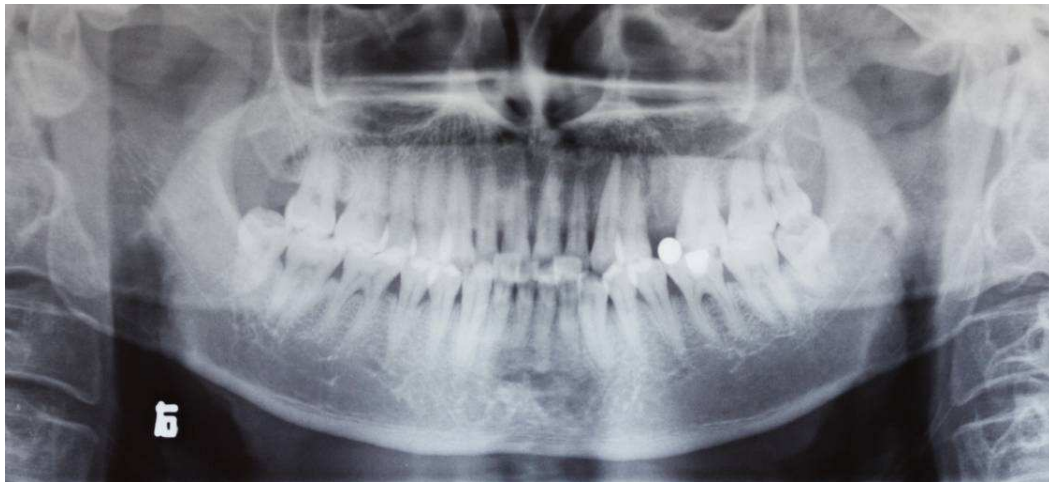

X线片显示25缺失，缺牙区骨量良好



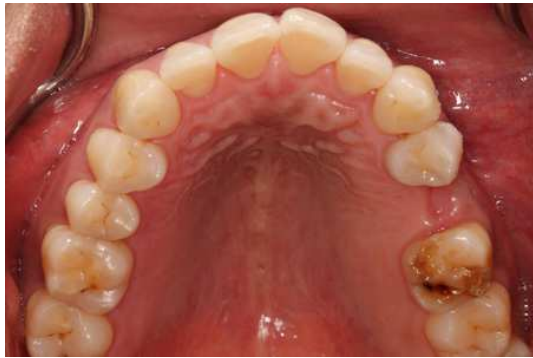

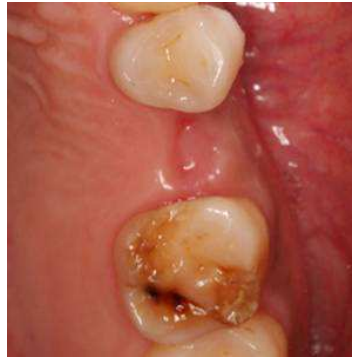

口内检查显示25缺失，缺牙区牙龈愈合良好，无明显炎症

第二次就诊：一期手术植入种植体

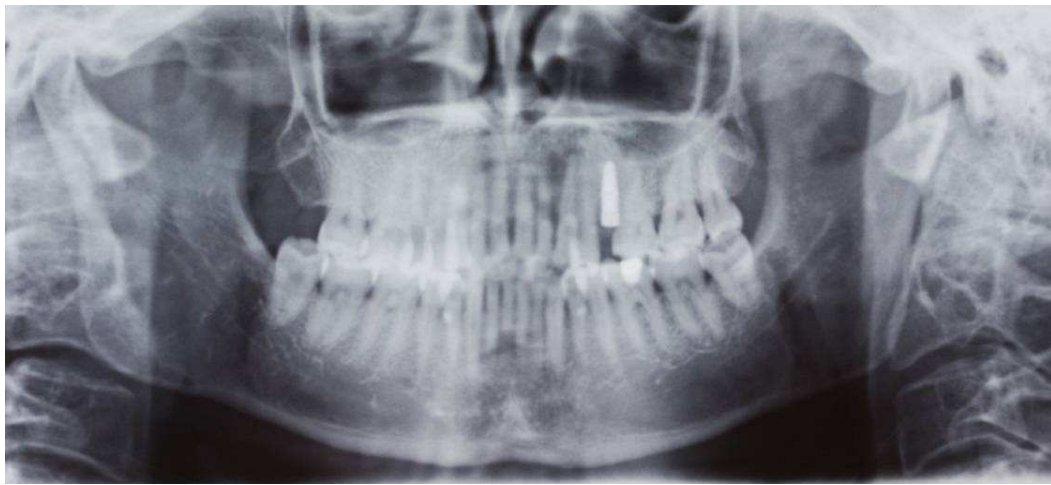

种植后 X 线片检查

第三次就诊：二期手术安装愈合基台，使牙龈成型（一期手术 6 个月后）
二期手术前进行口腔检查和 X 线片检查。



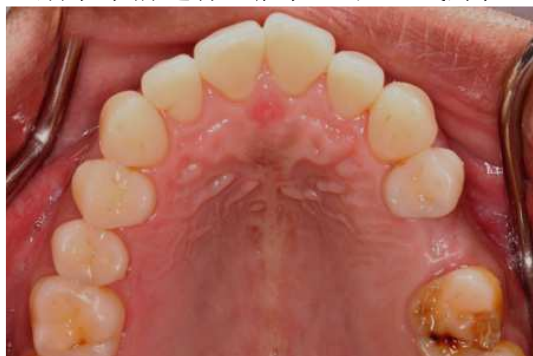

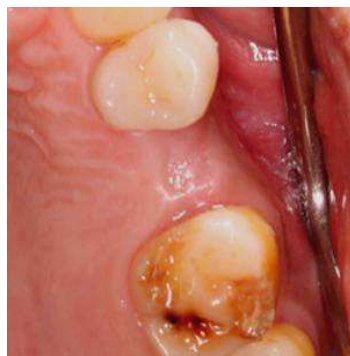

口腔检查显示种植区牙龈愈合良好



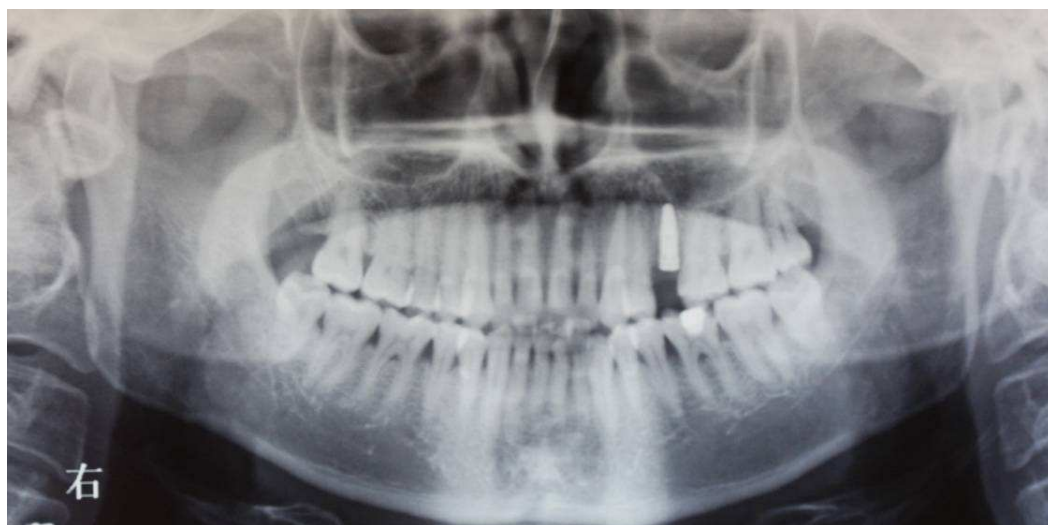

X 线片显示种植体与周围骨结合良好



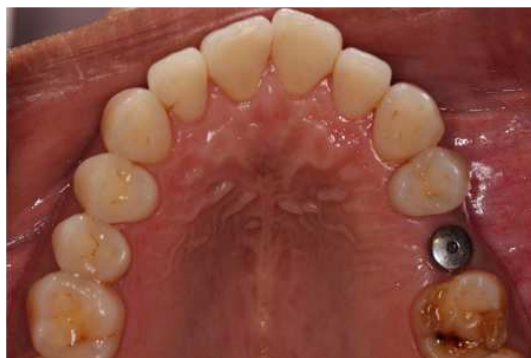

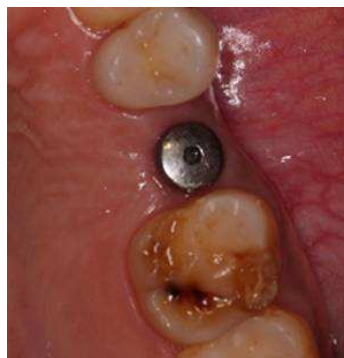

二期手术后口内可见金属愈合基台

第四次就诊：取模，送去加工厂制作牙冠（二期手术后 2 周）

第五次就诊：戴牙（取模后 1-2 周）



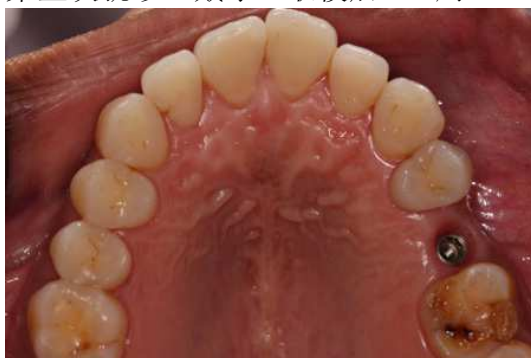

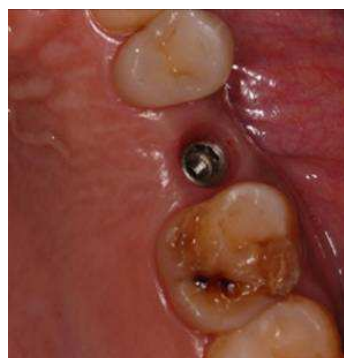

去除愈合基台



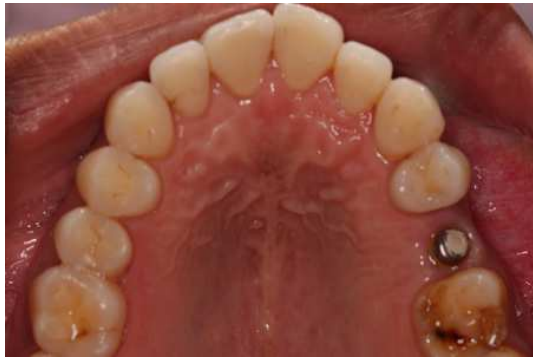

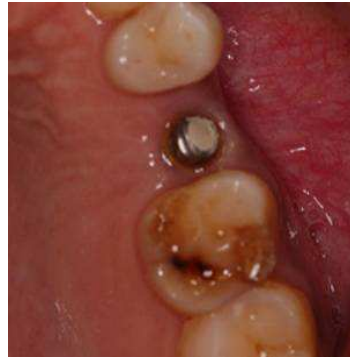

安装修复基台



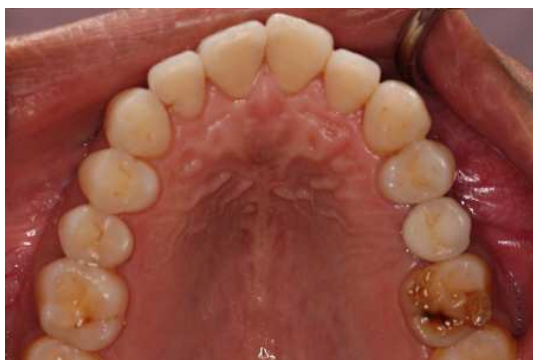

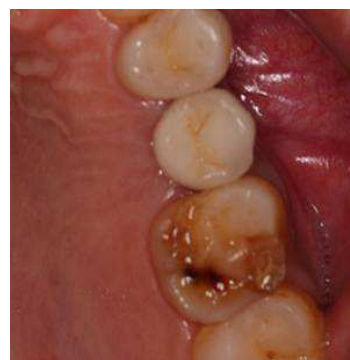

戴牙后口内照片



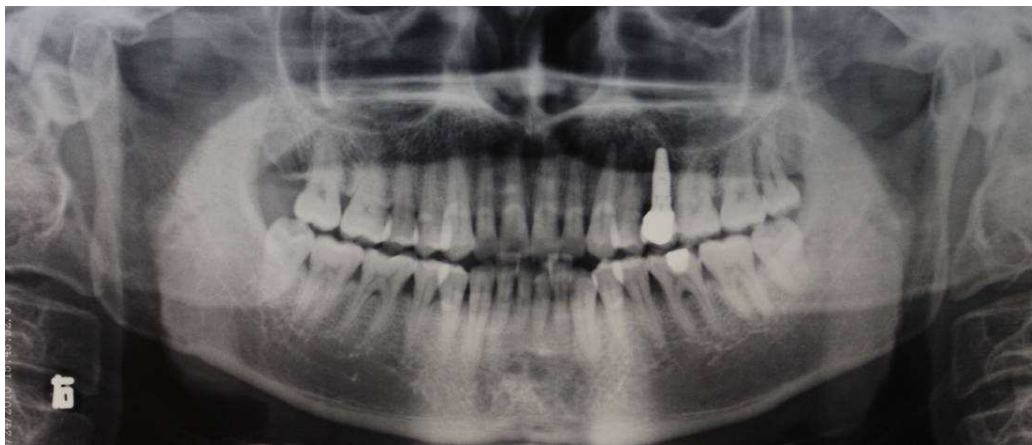

戴牙后 X 线片